Centro Veterinário Vila Mariana

Eletrocardiograma

Identificação

Identificação: ---

Paciente: Bela

Espécie: Cão

Proprietário: Gabriela Leroi

Data: 26/08/2026 09:58:58

Idade: 14 anos e 6 meses

Raça: Yorkshire

Solicitante: ---

Peso: 4,4 kg

Sexo: Fêmea

Parâmetros Observados

FC Média: 172 bpm

Duração de P: 45.03 ms

Duração de QRS: 50.66 ms

Duração de T: 76.92 ms

Intervalo QT: 174.48 ms

Segmento ST: 46.9 ms

Amplitude de P: 0.31 mV

Amplitude de R: 2.78 mV

Amplitude de S: 0.07 mV

Amplitude de T: -0.37 mV

Eixo P: 45.46 °

Eixo QRS: 61.09 °

Comentários

Avaliação realizada em derivação DII (sensibilidade , 50mm/s)

- Presença de marca-passo migratório
- Segmento ST com infradesnível de até 0,1 mV
- Onda T negativo, menor que 25% de R

Conclusões

Taquicardia Sinusal com marcapasso migratório

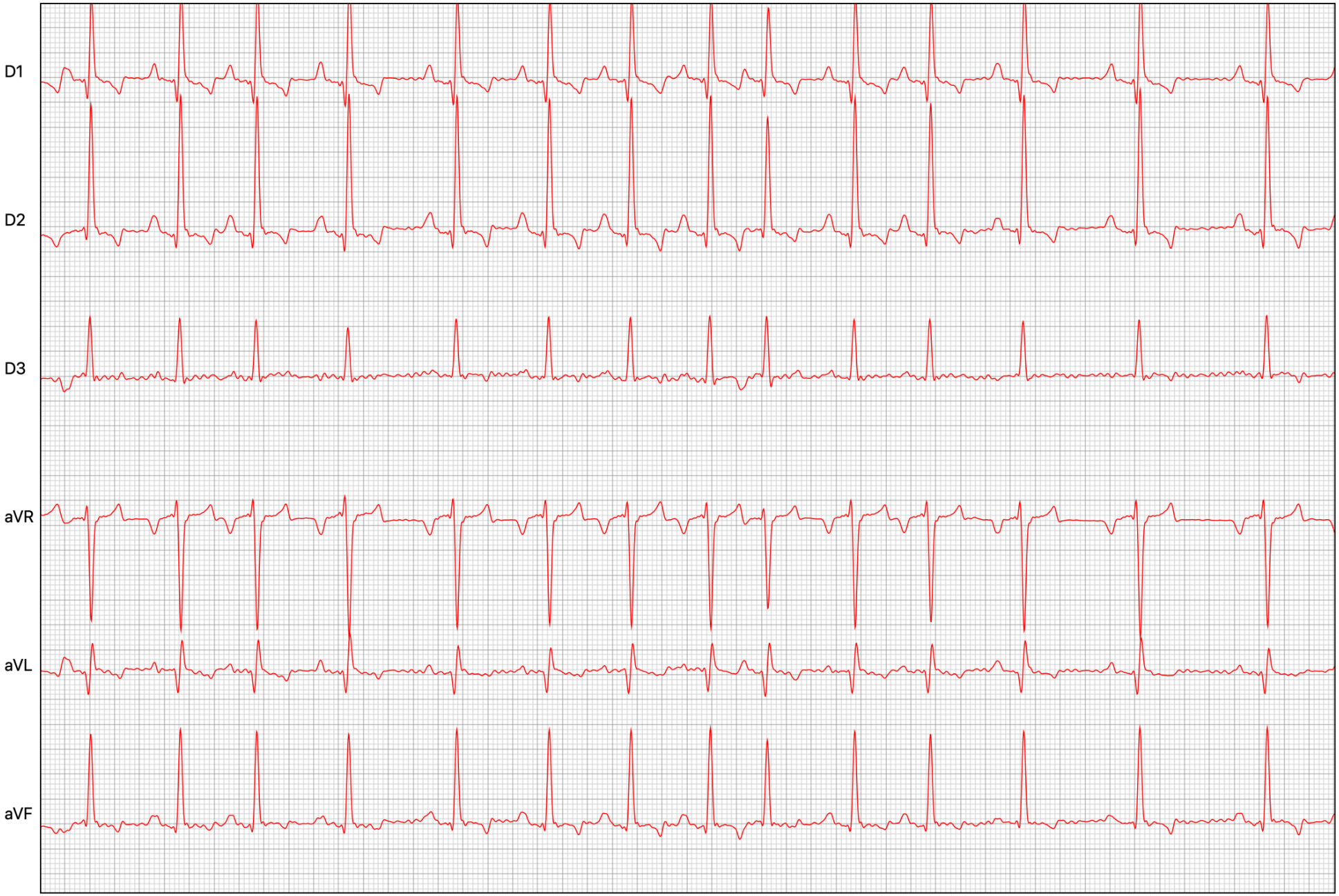
* Exame realizado de forma remota, apresentando qualidade técnica satisfatória.



wesley santos freitas carrega
CRMV: 45405

Assinado eletronicamente por:

Exame: Bela, F, Cão, Yorkshire - 26/08/2026 09:58:58 - 50 mm/s 10 mm/mV (N)



29 de ago. de 2026

InPulse - *Animal Health*

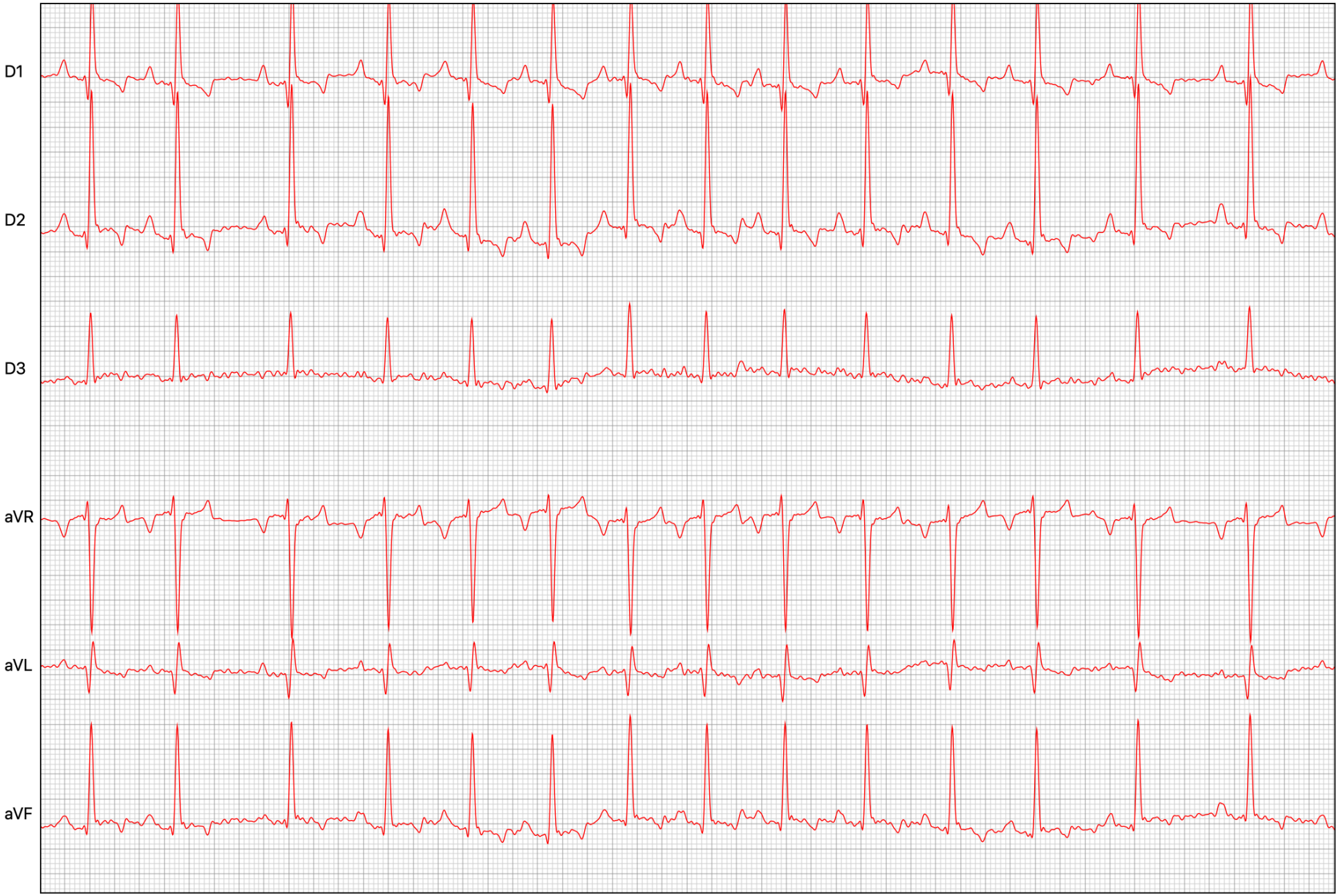
Exame: Bela, F, Cão, Yorkshire - 26/08/2026 09:58:58 - 50 mm/s 10 mm/mV (N)



29 de ago. de 2026

InPulse - *Animal Health*

Exame: Bela, F, Cão, Yorkshire - 26/08/2026 09:58:58 - 50 mm/s 10 mm/mV (N)



29 de ago. de 2026

InPulse - *Animal Health*